



Figura 2. (Izq.) Paciente de 1 mes de edad con Sd. Pierre Robin, bajo incremento ponderal y dificultad respiratoria evidente. (Centro) Imagen radiológica que muestra interrupción de la columna aérea a nivel oro faríngeo por retroposición lingual. (Der) Vista lateral y frontal al año de edad con adecuado desarrollo mandibular, sin episodios de obstrucción respiratoria y con evidente incremento ponderal.



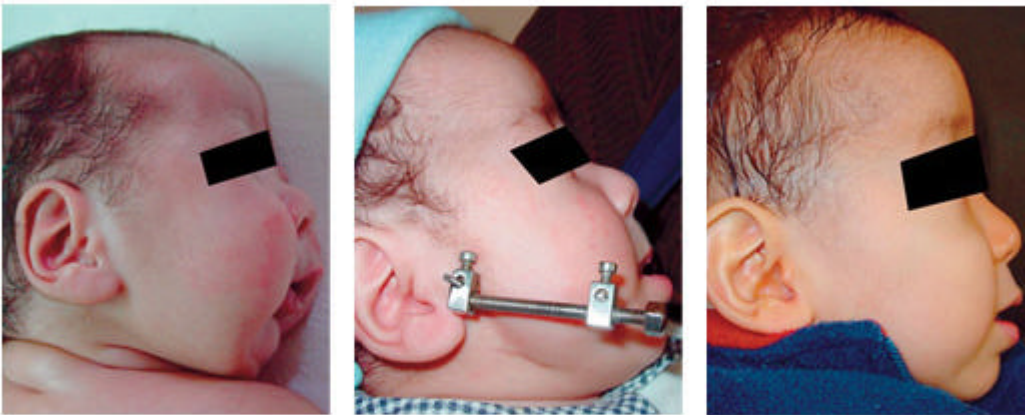

Figura 3. (Izquierda) Pre operatorio paciente 10 días de vida, SPR con gran hipoplasia mandibular y dificultad respiratoria. (Centro) Paciente al término de distracción activa con importante alivio de su sintomatología, observándose una sobrecorrección del avance del mentón. (Derecha) Paciente al año de edad con desarrollo normal y buena proporción maxilo-mandibular



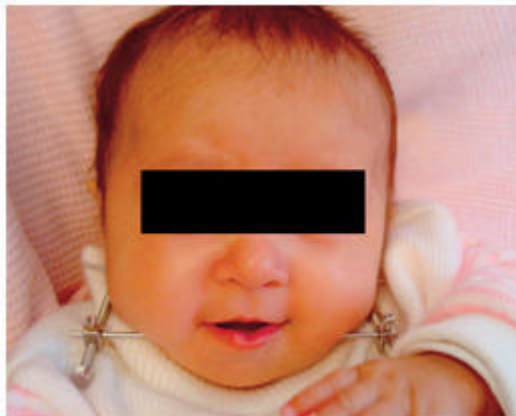

Figura 1. Paciente SPR 2 meses de edad con distractores externos, en etapa activa de distracción mandibular la que se realiza en forma ambulatoria, siendo muy bien tolerada. La madre será la encargada de activar el tornillo a razón de 1 mm diario hasta lograr el avance requerido.



